

GPIO

uveíte.pt

Grupo Português
de Inflamação Ocular

UVEÍTE.PT
Exemplos de ferramentas úteis e funcionalidades

Centro: Base de dados de demonstração
Médico: Utilizador de testes
Consulta: 2019-01-29_11:00

Zézinha Carvalho, DN: 1970-05-10 (48 anos) (Processo n.º: 12345678)
Diagnóstico mais recente: Uveitis (com início a 2015-01-29)

1. Problemas clínicos reportados:
Rheumatoid arthritis in remission - 2010-01-20

1. Terapêutica actual e respectiva dose:
Terapêuticas oculares activas: Não
Terapêuticas biológicas activas: Não
Outras terapêuticas activas:
Factor de Von Willebrand humano

1. História da doença actual
Sintomas: Dor periocular, Cefaleia
Sintomas oftalmológicos - olho direito: Dimimuição da acuidade visual, Dor
Sintomas sistémicos: Febre
Sintomas sistémicos - articulações: Tumefacção
Sintomas sistémicos - GI: Obstipação

Possibilidade de emissão de relatório sucinto com todos os pontos relevantes que pode ser copiado para software clínico

Possibilidade de emissão de relatório sucinto com todos os pontos relevantes que pode ser copiado para software clínico

5. Câmara anterior
Olho direito
Actividade celular (+0.5), Flare (+1), Hipópio
Olho esquerdo
Actividade celular (+2), Flare (0)

6. Ângulo
Olho direito
Classificação de shaffer: , Nasal inferior (Schaffer II)
Olho esquerdo
Classificação de shaffer: , Temporal superior (Schaffer III), Neovasos (1-2 Q), Sinéquias (1-2 Q)

7. Vítreo
Olho direito
Snowballs, Snowbanking (1-2 Q), Triancinolona em suspensão, Vitrectomizado (Sem substituto de vítreo), Vitreo fibrilhar e floculado (Muito acentuado)

Possibilidade de *overview* de todas as consultas de um doente e de inserção de dados no momento ou retrospectivamente

Consultas Eliminar ou corrigir datas Nova consulta

	Sit.	Data	Médico
Editar		2018-06-27_12:32	Utilizador de testes
Editar		2018-09-14_17:48	Utilizador de testes
Editar		2018-09-16_17:48	Utilizador de testes
Editar		2018-09-17_17:48	Utilizador de testes
Editar		2018-09-20_12:42	Utilizador de testes
Editar		2018-09-20_12:43	Utilizador de testes
Editar		2020-03-06_10:53	Utilizador de testes

Registo uma única vez de procedimentos a laser e acesso a resumo rápido em cada consulta

LASER

Novo LASER

	Data	Olho	Tipo de LASER
Editar	2018-09-14	Direito	Iridotomia
Editar	2018-09-17	Esquerdo	Fotocoagulação periférica

Registo uma única vez de injecções intra-vítreas e acesso a resumo rápido em cada consulta

Injecções intravítreas

Nova injecção

	Data	Fármaco	Olho
Editar	2018-09-14	Dexametasona	Direito
Editar	2018-09-17	Anfotericina	Esquerdo

Registo uma única vez de procedimentos cirúrgicos (com campos de registo para complicações e outros detalhes) e acesso a resumo rápido em cada consulta

Cirurgias Oftalmológicas

Nova cirurgia

	Data	Olho	Tipo de cirurgia
Editar	2018-06-26	Esquerdo	Cirurgia de córnea
Editar	2018-09-17	Esquerdo	Cirurgia de catarata
Editar	2018-09-17	Esquerdo	Cirurgia de córnea

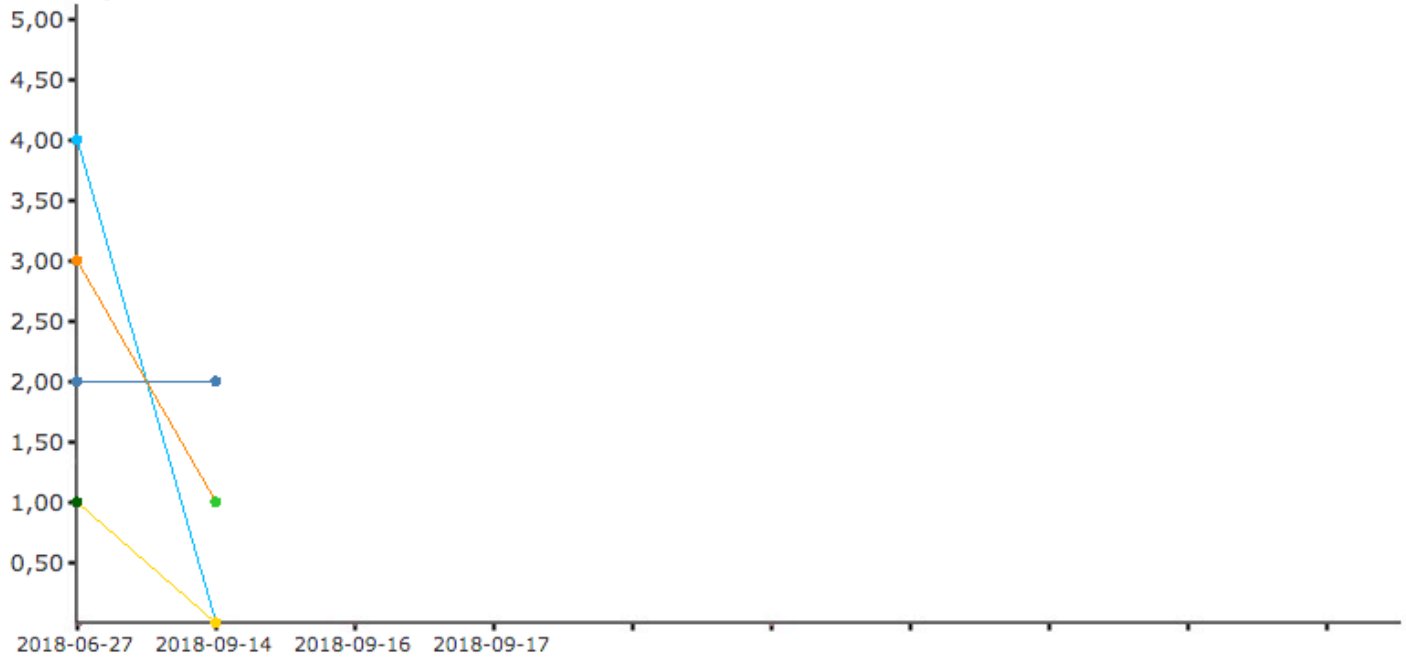
Acesso a tabelas automáticas que mostram evolução temporal de AV, atividade inflamatória, dados de OCT

Consulta inicial: 2018-06-27_12:32 (consulta a partir da qual pretende visualizar os dados)

Indicador	2018-06-27	2018-09-14	2018-09-16	2018-09-17
AV olho direito (em número)				
AV olho esquerdo (em número)				
Câmara anterior olho direito - Cell	+2	+2		
Câmara anterior olho esquerdo - Cell	+4	0		
Câmara anterior olho direito - Flare	+3	+1		
Câmara anterior olho esquerdo - Flare	+1	0		
Vítreo olho direito - Flare		+1		
Vítreo olho esquerdo - Flare	+1			
OCT macular olho direito - CMT (em µm)				
OCT macular olho esquerdo - CMT (em µm)				

Acesso a gráficos automáticos que mostram evolução temporal de AV, atividade inflamatória, dados de OCT

Gráficos de evolução



Indicadores de actividade da doença

Olho direito:	☑ AV (em número)	☑ Câm. ant.: Cell	☑ Câm. ant.: Flare	☑ Vítreo - Flare	☑ OCT mac.: CMT (µm)
Olho esquerdo:	☑ AV (em número)	☑ Câm. ant.: Cell	☑ Câm. ant.: Flare	☑ Vítreo - Flare	☑ OCT mac.: CMT (µm)